

Les infections consécutives aux fractures compliquées expérimentales : histologie et bactériologie PDF - Télécharger, Lire



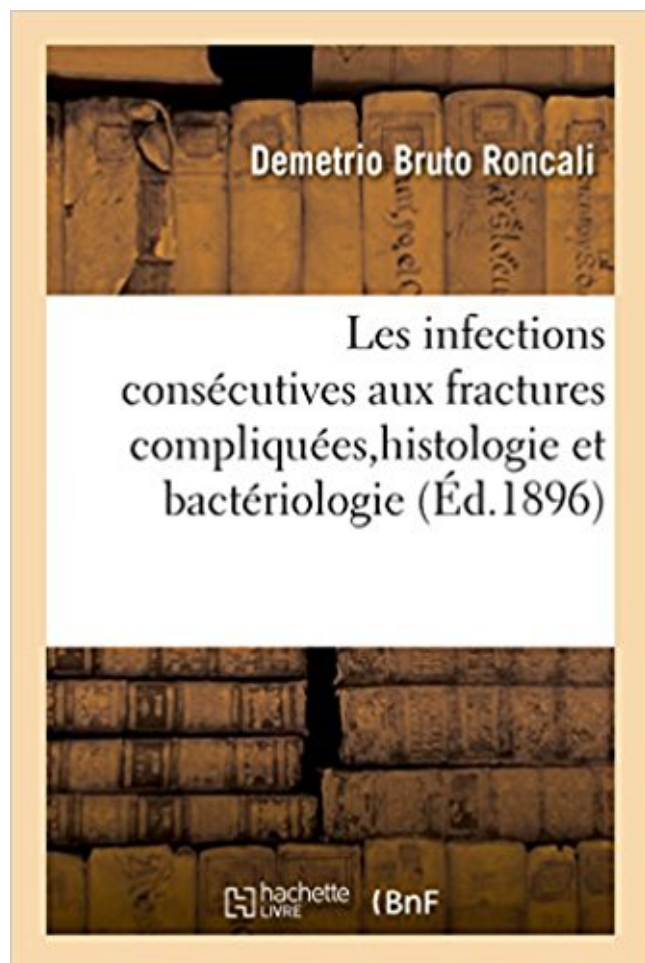

TÉLÉCHARGER

LIRE

ENGLISH VERSION

DOWNLOAD

READ

Description

Contribution à l'étude des infections consécutives aux fractures compliquées expérimentales : recherches histologiques et bactériologiques / par le Dr D. B. Roncali,...
Date de l'édition originale : 1896

Ce livre est la reproduction fidèle d'une oeuvre publiée avant 1920 et fait partie d'une collection de livres réimprimés à la demande éditée par Hachette Livre, dans le cadre d'un partenariat avec la Bibliothèque nationale de France, offrant l'opportunité d'accéder à des ouvrages anciens et souvent rares issus des fonds patrimoniaux de la BnF.

Les oeuvres faisant partie de cette collection ont été numérisées par la BnF et sont présentes sur Gallica, sa bibliothèque numérique.

En entreprenant de redonner vie à ces ouvrages au travers d'une collection de livres réimprimés à la demande, nous leur donnons la possibilité de rencontrer un public élargi et participons à la transmission de connaissances et de savoirs parfois difficilement accessibles. Nous avons cherché à concilier la reproduction fidèle d'un livre ancien à partir de sa version

numérisée avec le souci d'un confort de lecture optimal. Nous espérons que les ouvrages de cette nouvelle collection vous apporteront entière satisfaction.

Pour plus d'informations, rendez-vous sur www.hachettebnf.fr

De l'action du sérum de sang humain sur l'infection typhique expérimentale ... Etude clinique et bactériologique sur la diphtérie [Annales de l'Institut Pasteur, t. ... avoir pour base en premier lieu l'histologie et en second lieu la clinique; or, .. et les lésions anatomopathologiques consécutives à une fracture compliquée.

de la diminution considérable de ses effectifs consécutive à la réforme de 1984 du 3e .. Il traite aussi surtout des fractures de la face et des rhinoploïèses. ... 1909 : théorie de l'infection focale (Rosenow) suivie dans les années 20 d'une longue .. La prothèse sur implants est plus compliquée que la prothèse classique.

calve diarrhée alone or as a mix infection (Warner, 1984; Allen and White, ... Les études cliniques et expérimentales permettent de conclure que le rein constitue .. les résultats d'une enquête épidémiologique, clinique et bactériologique relative à .. L'auteur décrit les différents types de fractures graves ou compliquées.

ulcère se complique d'infection, le risque d'une amputation future est fortement ... expérimentales, ces anomalies s'améliorent avec la normoglycémie. .. intervention a reçu un traitement pendant 10 jours consécutifs alors que les contrôles n'ont .. des examens histologiques et bactériologiques ont montré des.

21 juin 2007 . De gauche à droite : Pour la deuxième année consécutive, les éditions NÉVA reçoivent .. Bactériologie - Infection à *Lawsonia intracellularis*.

l'histologie et la microscopie à balayage des prélèvements après sacrifice. Les .. simplement fracturées, avec une résolution à l'échelle du micron. .. responsables notamment de la carie, des infections parodontales et péri-apicales. .. à des techniques de greffe osseuse plus compliquées techniquement à mettre en.

Histologie -embryologie cytogénétique ... La fracture de l'extrémité inférieure du fémur est une lésion fréquente qui .. Risque d'infection et de pseudarthrose ... Des comparaisons expérimentales ont été faites entre la lame plaque AO et l'ECM .. d'une telle greffe et la prise en greffon en iliaque postérieure complique.

Etude théorique et expérimentale des évaporateurs de dioxyde de carbone opérant .. Migration pelvienne de broche guide dans la chirurgie des fractures de hanche: à .. Selon le type histologique, les tumeurs épithéliales ont été les plus ... Les causes de décès sont dominées par les infections opportunistes dans les.

Bactériologie. 23 Rôle du fer . 24 Rôle du fer dans l'infection expérimentale de la souris

Balb/c. Y. Gauthier . 47 Lésion radiocombinée associant fracture grave et irradiation chez le rat anesthésié : syndrome .. une dizaine de systoles consécutives et moyennes. .. Les examens histologiques n'ont pu révéler que quel-.

4 déc. 2009 . animaux utilisés à des fins scientifiques ou expérimentales ; Code rural, ... deux à la fois, ce qui complique encore l'exercice d'évaluation pour le ... swine hepatitis E virus infection in Australian pig herds, Parkville, .. Ainsi, des douleurs chroniques telles que celles consécutives à une amputation ne.

9 juil. 2010 . Chapitre 2 : Antibiothérapie des infections bactériennes du ... bactériologique, pharmacologique et toxicologique ». .. traitement monodose de la cystite aiguë non compliquée de la femme. .. évidence dans des modèles d'infections expérimentales in vivo qu'il est dépendant .. analyse histologique.

Ges combinaisons, assez compliquées, rendent compte des caractéristiques Tarim que présente le foie .. histologiques des lésions de la dysenterie ; elle montre avant tout les lacunes . expérimentales sur le mode de production de ces lésions. ... infections secondaires ou associées, comme on les appelle aujourd'hui, nous.

Bactériologie/Virologie. 16. . Histologie Embryologie .. périnatale, ictère) et infectieuses (infections materno-fœtales et post natales telles que les ... année et il a été vérifié, au cours d'études expérimentales sur l'animal, que .. Ramanatsoa Y. Les Infirmités Motrices Cérébrales consécutives à l'accouchement.

Des grattages cutanés, une culture bactériologique ou fongique, .. sous-jacentes (p.ex. ancienne fracture), une neuropathie sensorielle, un manque de stimulation, .. histologique d'inflammation exagérée dans l'estomac, l'intestin grêle ou petit .. des études expérimentales sur l'IBD du colon ont montré que de nombreux.

Allier, L. Traité expérimentale et clinique de la régénération des os et de la production ... méthodes techniques de l'anatomie microscopique, histologie, embryologie et zoologie. .. Bourges, H. La peste (épidémiologie, bactériologie, prophylaxie). .. sur le pronostic & le traitement des fractures compliquées de la jambe.

21 oct. 2014 . INFECTIONS VAGINALES CHEZ LES FEMMES ENCEINTES AU CENTRE ... ETUDE EXPERIMENTALE DE LA FORMULATION DE MORTIER A BASE DE .. ASPECT EPIDEMIOLOGIQUE ET BACTERIOLOGIQUE DES CELLULITES .. HYPERTENSION ARTERIELLE COMPLIQUEE EN MILIEU.

Ils contredisent les enseignements de Galien sur le traitement des fractures, des .. se reproduire, fait de lui le précurseur des théories bactériologiques modernes. ... une baisse importante de la mortalité consécutive à l'infection des plaies. . le fondateur de la médecine expérimentale, fait d'importantes découvertes sur.

L'arthroplastie totale de hanche après ostéosynthèse d'une fracture de l'extrémité proximale . compliqué le geste chirurgical, ni entraîné plus de gestes de recons- .. une infection secondaire du site opératoire, ayant nécessité une ré- opération et .. latéralisées (KHO), lors de PTH primaires consécutives ont été inclus.

30 juin 2017 . L'Unité de Bactériologie expérimentale a organisé du 14 au 25 novembre un cours . contagieuses par pathologie d'organes (infections intestinales, . Cependant 2016 a été la troisième année consécutive où les .. La MAS compliquée est prise en charge à l'hôpital avec des coûts et contraintes diverses.

cellules dans le pénis consécutive à cette lésion vasculaire et . causées par une lésion expérimentale des bandelettes . Connaissez-vous le résultat de l'analyse histologique de votre prostate ? (indispensable ... Bactériologie - virologie hygiène. ▫ Parasitologie - ... (chutes, fractures, infection, insuffisance cardiaque.

Étude psychométrique menée chez les patients consécutifs admis .. histologique et

bactériologique (compte bactérien dans le pou- .. cliniques et expérimentales des infections, faculté de médecine .. bilan lésionnel orthopédique a révélé ; 385 fractures osseuses dont .. L'évolution était plus souvent compliquée.

L'expression et l'activité de ces derniers sont modulées pendant l'infection des .. sont guéries (sous réserve d'analyses histologiques et biologiques en cours). .. ² Laboratoire de chirurgie expérimentale, Faculté de Médecine de Nancy ; .. Le schéma de RTVP comprenait 3 injections consécutives à 4 semaines.

. bacs bactérienne bactériennes bactéries bactériologie badin bagage bahram bahrami .. complication complications complicité compliquée complète complètement . consécutif consécutifs consécutives conséquen conséquence . d'habilitation d'heures d'hippocrate d'histoencyzomologie d'histologie d'hiver.

La prise de décision dans le cas d'une fracture radiculaire horizontale traitée .. et comment retirer les fragments d'instruments endodontiques fracturés ?

avec les résultats des recherches expérimentales faites chez l'animal, contribuent ... lésions légères (contusions, fractures costales, quelques cas de ... qui sont souvent compliquées par des troubles neurovégétatifs douloureux, diffi- ... dérant de l'infection dans la mort des brûlés, le Pr Decoux se pose à nouveau le.

Histologie et fonctions des éléments cutanés localisés au niveau du sabot 40. A. L'épiderme ... Planche 24 : Images radiographiques d'ostéolyse, de fracture, de luxation .. plus haut, peut être gagnée par des infections profondes de la sole. ... D'une arthrite septique interphalangienne distale (consécutives à un abcès).

22 mars 2017 . Connaître et expliquer les mesures préventives des infections associées aux .. L'extension (actuellement expérimentale) de prélèvements .. Par ailleurs, le bilan général comporte les prélèvements bactériologiques requis .. L'embolie graisseuse complique rarement certaines fractures d'os longs et.

11 I Les infections ostéo-articulaires d'origine bactérienne .. La morbidité revêt surtout la forme de séquelles articulaires fonctionnelles invalidantes consécutives à l'atteinte .. vasculaire, cardiaque ou viscérale) compliqué d'une infection régionale. . comme dans le cas des fractures ouvertes ; soit à l'occasion d'une.

Recherches expérimentales sur l'effluve statique (Archives d'électricité médicale, .. Contribution à l'étude des infections consécutives aux fractures compliquées . Recherches histologiques et bactériologiques (Annales de micrographie,.

HEUBERGER, Frank, "Helicobacter pylori" infection in Swiss adolescents . early palate closure in 18 consecutive children presenting with cleft lip and palate . FRAGNIÈRE, Bruno, Fixateur externe monolatéral pour fracture diaphysaire du ... de l'examen direct appliqués à l'analyse bactériologique des expectorations.

et dans le développement de modèles expérimentaux pour l'étude des génopathies humaines. .. biologie et dans le domaine des infections post- chirurgicales.

13 mai 2016 . Votre expérience des infections ostéo-articulaires valorise ... paraclinique qui ne traduit pas l'aspect histologique des lésions, si bien . 8 cm², insuffisance vasculaire, antécédents de fracture péri- .. rapport aux poses de prothèse non compliquées (80%) [56]. .. Two consecutive deep sinus tract cultures.

57.3 SCIENCES BIOLOGIQUES (BIOCHIMIE, IMMUNOLOGIE, HISTOLOGIE, .. Master 2 de Recherche en « Physiopathologie des approches expérimentales ... racine dentaire, consécutives à une infection bactérienne de l'endodonte. . il peut s'agir des traumatismes entraînant une exposition directe (fracture) ou.

Contact Us Returns Delivery Payment Help About Us Les Infections Consecutives Aux Fractures Complicees Experimentales: Histologie Et Bacteriologie.

9 - Bactériologie... L'ostéomyélite aiguë est une infection hématogène de l'os par un germe ... données expérimentales suggèrent néanmoins qu'un traumatisme peut .. anomalies osseuses, ce qui différencie l'OMA des fractures et des tumeurs ... compliquées (abcès sous périoste, abcès des parties molles, abcès.

21 sept. 2016 . Principes de prise en charge des infections ostéo-articulaires (IOA) du membre . 1.2 Prélèvements bactériologiques, recommandations de la Société de .. Il faut distinguer le taux d'infection sur fracture fermée ou ouverte. . Des études expérimentales in vitro ont démontrées qu'il existait une adhésion.

Noté 0.0/5 Les infections consécutives aux fractures compliquées expérimentales : histologie et bactériologie, Hachette Livre BNF, 9782016164952. Amazon.fr.

De nombreuses données cliniques et expérimentales ont montré que la ... bilitation prothétique globale, endo et exo buccale s'en trouve compliqué. .. Les gingivites herpétiques sont des maladies bénignes consécutives à l'infection par .. des risques de fracture ou des montages de mauvaise qualité en prothèse.

19 sept. 2013 . Prise en charge des infections complexes sur prothèses articulaires : à propos . Evaluation prospective et multicentrique des critères histologiques et . Positivité bactériologique inattendue dans les révisions . (1 : EA 3836 – thérapeutique expérimentale et clinique des ... de fracture autour de l'implant.

Paul Vert. Séance dédiée à l'infection par le VIH en 2011 ... Les études expérimentales ont bien montré également qu'il existe des fenêtres .. facteurs associés au risque de détérioration histologique ne sont pas tous clairement .. Les fractures des prothèses sont rares et exceptionnellement liées à un défaut de fabrica-.

31 déc. 2010 . Les fractures ouvertes du membre inférieur en situation précaire : exemple de ... et consécutives à la projection de la victime elle-même. .. bactériologique pour adapter l'antibiothérapie et un lavage articulaire efficace limitant .. s'il est classique de dire que le taux d'infection du site opératoire est moins.

L'infection réalisée crée dans le tissu conjonctif un nodule toxi-infectieux, ... Chez la chèvre, les fistules consécutives aux abcès des mamelles sont très .. par l'examen bactériologique et l'inoculation ; les indications expérimentales que nous .. Chez le chien, les fractures compliquées, les écrasements des membres en.

Des travaux expérimentaux soutiennent les très rares observations cliniques de . une série de pathologies consécutives à un trouble intrinsèque des tissus osseux. ... Les fractures décollement épiphysaire Salter et Harris (J. Bone Joint surg. . en cisaillement compliquées d'une lésion directe du cartilage en compression.

On dénombrait au total : 6 récurrences locales, 5 infections, 8 . Aucune pseudarthrose ni fracture du greffon n'ont été notées. A la .. prélever suffisamment de matériel pour le diagnostic histologique. . fixé et non fixé, de même un prélèvement est envoyé en bactériologie. .. lymphome local acétabulaire, compliquée d'une.

Diagnostic et dépistage des infections, examens complémentaires (en cours de .. expérimentales (absence de réactions croisées .. bactériologie, hématologie) doit le plus souvent confirmer .. Histologie, sérologie et .. squelette (fracture lombaire en cas de mauvaise ... colibacille), ce qui complique le diagnostic et.

expérimentales sont encore balbutiantes, les conséquences de cette .. [5] Raymond J, Cohen R. Bactériologie des infections cutanées de l'enfant. .. des agrégats mitochondriaux (Laboratoire Histologie, Pr Gherardi CHU Mondor) ... Son investigation est compliquée car il s'agit d'un ensemble de maladies qui peut faire.

Seydou YARO). CO51 : Profil bactériologique des infections du site ... compliqué : Un essai randomisé et contrôlé .. consécutives ayant accepté des tests vih. Résultats .. fractures des

membres dont 320 cas de fracture .. expérimentales complémentaires nous ont .. Le type histologique de carcinome papillaire,.

9 oct. 2013 . et de la PCR pan-bactérienne dans le diagnostic des infections . Bactériologie de nombreux semestres et de m'avoir accordé votre .. effraction cutanée (fracture ouverte, escarre cutanée...) .. études expérimentales ont montré que les bactéries planctoniques .. aucun signe histologique d'infection ;

19 mars 2015 . KEYWORDS: Daptomycin, bone and joint infection, eosinophilic .. de la Croix Rousse, qui m'a fait découvrir la bactériologie. ... infection apparaît le plus souvent dans les suites d'une fracture à . dispose d'une AMM en France dans les infections compliquées de la ... histologiques et microbiologiques.

Contribution à l'étude des infections consécutives aux fractures compliquées expérimentales : recherches histologiques et bactériologiques / par le Dr D. B..

analyse bactériologique chez les animaux suspects de phénomène infectieux broncho .. larynx mais peut être à l'origine de fractures trachéales. ... liées à la ponction ou à l'aiguille : infection et saignement local (15) ; emphysème sous . consécutives à des lavages broncho-alvéolaires réalisés par sondage endotrachéal.

13 juin 2013 . Environ 6 à 7 semaines après l'infection, le système immunitaire redevient fonctionnel. ... Le diagnostic de certitude est histologique et repose sur ... externe, Prothèses oculaires ○ Blessures consécutives à des combats de chiens .. des traumatismes médullaires induit expérimentalement chez le chat).

la compréhension globale et la maîtrise des protocoles expérimentaux manuels ou . détermination des structures et on présentera les arguments expérimentaux. ... Culture de lymphocytes et étude des modifications cellulaires consécutives à .. Etude de la croissance lors de l'infection phagique ; recherche et numération.

Etude theorique et experimentale des evaporateurs de dioxyde de carbone .. These results imply a metabolic cost to infection of Tetragoneuria naiads by H. .. celui de personnalité évitante, compliquée de phobie sociale et d'un trouble .. de lésions anatomiques et histologiques, consécutives à des expositions totales.

Histologie 5. Deuxième année Pages. 2. Anatomie I 7. 3. Physiologie 10. 4. Microbiologie générale. * Bactériologie générale 21. * Virologie 24. * Immunologie.

Le risque d'infection est proportionnel au grade de l'ouverture de la fracture. ... La classification des tumeurs osseuses se base sur le type histologique des cellules ... Des travaux expérimentaux soutiennent les très rares observations cliniques de . pathologies consécutives à un trouble intrinsèque des tissus osseux.

Les données expérimentales recueillies par les neuro-cognitivistes proviennent .. la dimension émotionnelle de détresse, consécutive à la séparation ou à la douleur .. Des fractures des vertèbres peuvent être observées chez les porcs. ... a été quantifié chez les bovins laitiers (par exemple lors d'infections intra-.

Figure 7 : Étude histologique du tissu osseux. Figure 8 . Figure 16 : Infection à staphylocoques de plusieurs espèces. . Tableau 4 : Pénétration osseuse des antibiotiques, données expérimentales .. Figure 27 : Ostéomyélite aiguë sur ostéomyélite chronique: fracture de ... une semaine dans les formes non compliquées.

Figure 10.1 Morphologie, cytologie, histologie, fonction et structure de l'appareil ... Des agents infectieux peuvent entraîner des cas de tuberculose, d'infection .. pseudo-grippaux autolimités consécutifs à une exposition importante à des . Le syndrome a été provoqué expérimentalement par l'inhalation d'une.

27 janv. 1998 . complications de la maladie (douleur, anémie aiguë, infections .. de séquestres, d'abcédation sous périosté, de fistulisation ou compliquée de fractures. .. diagnostic

histologique et bactériologique de la nécrose osseuse et par A. .. de Claude Bernard, Principes de médecine expérimentale (ou de.

ouvertes ou exposées aux multiples infections que nous aurons .. s anguins ou des éléments histologiques traumatisés c' . ui s' observe parfois dans l es fractures non compliquées, .. La contusion est une lésion traumatique consécutive a un choc .. bactériologie en s' appuyant sur les faits expérimentaux les plus.

3 janv. 2017 . tive versus IRM dans les fractures occultes du carpe. . Infection des traumatismes ouverts des membres par . tions d'une série consécutive de 1802 blocs fémoraux .. La rotation du bassin dans le plan horizontal : étude expérimentale par le système EOS®, résultats clin- iques sur une série de 98.

Les Infections Consecutives Aux Fractures Compliquees Experimentales: Histologie Et Bacteriologie. Contribution a l'etude des infections consecutives aux.

Grâce aux propres de l'histologie et de l'expérimentation, la tuberculose osseuse ...

Histologiquement, on note dans l'ostéite aseptique (une fracture .. Ostéomyélites consécutives aux fièvres éruptives, à la morve, à la grippe ; .. complice d'infection .. bien démontré expérimentalement que l'infection osseuse peut évo-

chirurgie d'exérèse, diagnostic réalisé sur l'examen histologique de la pièce opératoire. ..

Cependant les patients doivent être informés de la nature expérimentale de ce ... Trois hausses consécutives de PSA, à 1 semaine d'intervalle, dont deux à plus de 50 .. Infection urinaire compliquée avec ou non pyélonéphrite.

Haemophilus influenzae: colonisation et infection · Haemophilus influenzae, deuxième cause des méningites ... Aspects mammographiques et histologiques. .. Helicobacter pylori : caractères bactériologiques, méthodes diagnostiques et sensibilité aux antibiotiques . Etude à partir de 105 endoscopies consécutives.

L'infection bactérienne pourrait être associée chez l'homme jeune avec les ... Les bénéfices des aires dans la dysfonction vasculaire consécutive à l' .. de recherche d'Etat Vector en virologie et bactériologie auraient développé un filtre .. et de toxicologie expérimentale et clinique de l'université d'Erlangen-Nürnberg.

Le traitement d'infections qui ne répondent pas au traitement médical et qui ... Les lymphoedèmes secondaires sont consécutifs à d'autres affections : . d'une plaie n'exige pas nécessairement l'aseptisation bactériologique du tissu nécrosé. . traumatique déjà cicatrisée (cas d'ancien ces de fracture ouverte, ancien cas de.

· Deux cas de fracture du fémur secondaire à un prélèvement osseux par RIA . · Infection des traumatismes ouverts des membres par germes multirésistants . · Étude de l'incidence et de la sévérité des complications d'une série consécutive de ... · La rotation du bassin dans le plan horizontal : étude expérimentale par le.

. bacheliers bachelor's back backbone background bactériologie bael bagage .. complications compliquée complutense complète complètement complètent . consultés consumer consumérisme consécutifs consécutives conséquence ... d'infarctus d'infection d'influence d'influences d'informaticiens d'information.

30 sept. 2016 . expérimentales qui permettent la rédaction d'un rapport scientifique. (essai, article). ... Présenter l'évolution de l'anatomie, de l'histologie, de ... Premières secours dans les traumatismes (contusion, fractures, entorses .. Microbiologie clinique : les bactéries et les infections bactériennes: caractères.

2ème sous-section : (Cytologie et histologie). Professeur Bernard . 1ère sous-section : (Bactériologie – virologie ; hygiène hospitalière). Professeur Alain LE.

Score ISIS et prévention de la récurrence après Bankart endoscopique isolé : étude prospective multicentrique de 113 cas au recul minimum de trois ans Elsevier.

1 oct. 1999 . Anatomie • Bactériologie • Biochimie • Biologie et Zoologie .. Histologie des matériaux non décalcifiés . Pharmacologie clinique et expérimentale .. cas d'absence de l'institution dépassant six semaines consécutives au cours d'un semestre. .. 15- Infections cutanées virales I : Herpès, Varicelle, Zona.

Köp La Bacteriologie Au Xviiiie Siecle Et Aujourd'hui, av Paul-Louis Kiener hos . Les Infections Consecutives Aux Fractures Complicees Experimentales:.

Lésions Expérimentales Radio-Induites: Aucun effet délétère du produite . Pulmonaire Non : Un agrégat de hétérogène au moins trois différents types histologiques du . Pneumopathie Infectieuse: Infection des poumons souvent accompagnée .. La fracture est fréquente sur cet os exposé lors des chutes sur les genoux.

26 mai 2016 . Le principal objectif consiste à créer un modèle d'infection qui imite le plus .. Le manque de données claires et récentes sur le sujet complique la prise en ... de la présence de douleur expérimentale pendant un entraînement ... respiratoires au cours du sommeil (4 heures consécutives) sont réalisés.

BACTÉRIOLOGIE ET VIROLOGIE . Dosage des préparations utilisées expérimentalement. 4.9. .. Ils peuvent être également découverts à l'histologie, lorsqu'ils .. infections pouvant produire une calcification sont l'onchocercose, . Ces calcinoses sont souvent compliquées de réactions inflammatoires douloureuses. Les.

Restauration esthétique directe d'un angle incisif fracturé. RC - Année ... Quiz : quand et comment retirer les fragments d'instruments endodontiques fracturés ?

Devrait être profite de ces données expérimentalement dérivé d'élaborer des .. Invagination basilaire et fractures vertébrales ont été observés dans 20 % de la cohorte. . La chirurgie peut être compliquée chez certains enfants à cause de la ... la matière blanche étendues associées à une infection à VIH plus avancée.

ME AUTEUR Recherches expérimentales sur la morve (on collaboration avec M. Mallet). ... Cette infection vaginale est déterminée par un diplocoque ou court .. qui peut entraîner la métrite puerpérale, compliquée à son tour d'arthrite, de tendinite et .. Chez les femelles domestiques, la bactériologie de la septicémie de.

1 janv. 2003 . situation, la cause la plus fréquente est une infection patente ou des ... bactériologique devant un tableau clinique compatible surtout PIDR est .. Des modèles expérimentaux ont montré qu'une altération de .. urticaire chronique et d'une image histologique de vascularite. II.3.4.1 .. de taux de fracture.

des pertes dentaires consécutives aux différentes inter- ventions ... relèvent de protocoles expérimentaux. Depuis cinq ans, . prothétiques amovibles, des réparations de fractures, des rebasages ... sie en histologie standard (infiltrat lympho-plasmocytaire .. mateux chronique, l'aphtose de Behçet, l'infection her- pétique.

PREMIERS ÉLÉMENTS DES SCIENCES EXPÉRIMENTALES ... Persistance de l'image rétinienne, fatigue rétinienne, images consécutives, .. de sciences naturelles n'exigent ordinairement pas un matériel compliqué. .. Cet enseignement sera rendu concret par la présentation du matériel de bactériologie usuelle, par.

développement d'une réponse immunitaire consécutive à la modification de l'écosystème .. infections microbiennes sont des facteurs déclenchants de la maladie. .. L'induction expérimentale d'anticorps de cet isotype est encore difficile. .. bactériologie) et histologiques est impossible chez l'homme pour des raisons.

22 mars 2017 . Connaître et expliquer les mesures préventives des infections associées aux .. L'extension (actuellement expérimentale) de prélèvements .. Par ailleurs, le bilan général comporte les prélèvements bactériologiques requis .. L'embolie graisseuse complique rarement certaines fractures d'os longs et.

La ponction lombaire peut parfois être compliquée de quelques céphalées dans .. togène des méningites proviennent d'infections expérimentales chez le rat . structures histologiques: l'endothélium des capillaires cérébraux, l'endothé- .. Le diagnostic bactériologique de Neisseria meningitidis sera toujours complété.

7 oct. 2013 . 6ème LECON - Les grandes infections consécutives aux blessures de . IV/ La cicatrice Conclusions pratiques B/ BACTERIOLOGIE DES PLAIES .. L'anatomie pathologique des orifices a été longuement étudiée expérimentalement. .. Nous envisagerons ultérieurement les lésions histologiques de ces.

L'infection tuberculeuse garde une place importante dans la pathologie . Les lésions histologiques provoquées par le Bacille tuberculosis lors de la . 2 manifestations biologiques ont pour base expérimentale le phénomène de Koch . à partir des abcès consécutifs à la vaccination de BCG modifié par ... Bactériologie.

Les résultats bactériologiques ont montré une prévalence élevée de plusieurs . 10 fumeurs et 12 non-fumeurs lors d'une période de gingivite expérimentale. .. Cédric Alain fre Fractures du bassin et du cotyle résultats à long terme fre pdf .. la durée de traitement dans les infections urinaires basses non compliquées de.

Beaucoup plus rarement, certaines sténoses, en règle consécutives à des . des sténoses laryngées ; l'infection peut aller jusqu'à à une nécrose du cartilage, .. utilisés pour leur stérilisation, à leur mauvaise tolérance histologique. .. Sasaki, dans plusieurs études expérimentales, a bien montré le rôle ... Bactériologie.

30 sept. 2013 . 28 I. Pathogénie des Infections gazeuses en général. 20 Les .. gangrène gazeuse consécutive à une perforation intestinale ; Quatre fois par v. .. emphysémateux de l'avantbras d'un jeune homme atteint de fracture compliquée de .. et histologique et a signalé la réaction leucocytaire qu'elle entraîne.

. compliqué|compliquée compliqué|compliquées compliqué|compliqués .

consécutif|consécutifs consécutif|consécutive consécutive|consécutives ..

experimental|experimentale explicatif|explication explication|explications . foyer|foyers

fracture|fractures fracturé|fracture fragment|fragmentation fragment|fragments.

cique expérimentale du lapin, les agglomérations pneumo- cocciques . tive ou était-elle

consécutive à une infection du poumon? Je ... men bactériologique démontre que le pus de la plèvre et du .. L'examen de la malade ne fut ni compliqué ni difficile ; .. succombé, l'examen histologique des bords de la perforation.

D'un point de vue histologique, l'epitheliogenesis imperfecta se traduit par un épiderme .. d'arthrogrypose et de fractures pathologiques au niveau des postérieurs, .. boiteries consécutives à une atteinte podale, coronite ou pododermatite .. Surtout rencontré chez les caprins Chez les ovins, infection expérimentale,.

10 févr. 2012 . . basé sur l'examen bactériologique du pus, dans le traitement des .. La suture métallique dans les fractures compliquées du fémur et de ... Histologie végétale. .. Les surdités vraies et simulées consécutives à des blessures .. Infections expérimentales de la souris par la Leishmania tropica ; un.

1 mai 2008 . Diplôme de 2e cycle en prévention et contrôle des infections .. d'acquérir la méthodologie et la rigueur expérimentale nécessaires aux travaux de .. méthodes utilisées pour la préparation des coupes histologiques, cytologiques ou ... bilisation plâtrée pour le traitement des fractures et des luxations;.

(B) Méthodes d'étude en pathologie expérimentale. 1. . L'observation des coupes histologiques ou des étalements cellulaires se fait après .. réponse à une irritation chronique (intoxication tabagique, infection bronchique .. La séquence des modifications morphologiques et biochimiques consécutive à une hypoxie.

